

Răng bị gãy, nứt hoặc sút mẻ Tannáverkar



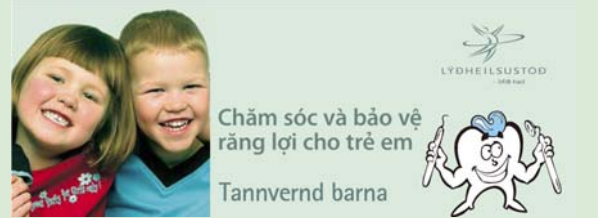

Răng bị gãy, nứt hay sút mẻ là điều thông thường cho trẻ con khi còn bé. Máu chảy nhiều từ những vết thương của màng nhầy trong mồm, tuy vậy các vết thương này cũng lành lại rất nhanh, ít khi để lại dấu vết. Thường răng bị lung lay, đặc biệt là hai răng cửa trên, ngoài ra men răng còn có thể bị mẻ hay răng bị vỡ. Trong những trường hợp này, cha mẹ cần cho trẻ đến khám nha sĩ ngay và để cho nha sĩ theo dõi diễn biến trong một thời gian.

Áverkar á tönnum eru algengir, einkum hjá börnum sem eru að taka sín „fyrstu skref“ út í lífið. Mikið blæðir úr sárum í munns lím húð en græðslan er einnig hröð og oftast án ummerkja. Algengt er að los komi á tennur, sérstaklega miðframtennur efri góms, og einnig getur kvarnast upp úr glerungi eða tönn/tennur brotnað. Mikilvægt er að láta tannlækni meta áverka í munnholi og fylgjast með í nokkurn tíma á eftir.

